



Figura 15 – Aspecto macroscópico após 180, 270 e 360 dias da implantação do segmento ósseo conservado em mel. (a); (b); (c); (d) Integração entre o implante e o osso receptor, e a manutenção do alinhamento ósseo.



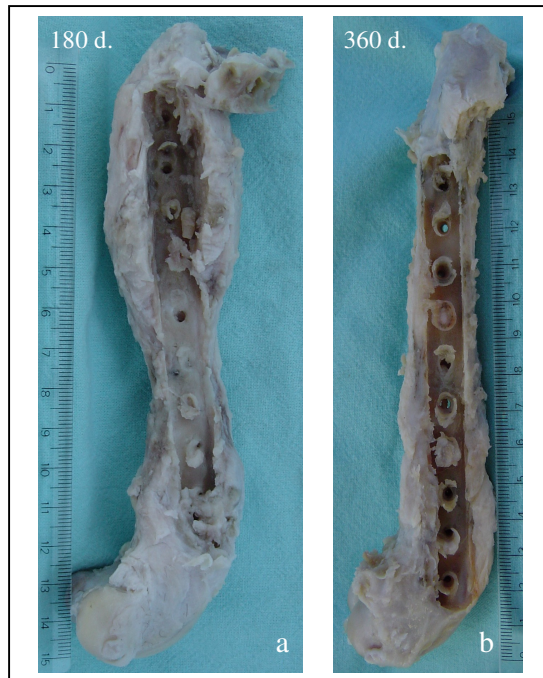

Figura 16 – Avaliação macroscópica após 180 e 360 dias da implantação do segmento ósseo conservado em mel. a) Proliferação tecidual e a reabsorção do implante; b) Área de reabsorção na região central do implante.